## Mesializzazione dei molari Trattamento finito in 10 mesi, senza attachments e senza rifiniture

**Il potere degli allineatori trasparenti nella chiusura degli spazi molari edentuli:  
considerazioni cliniche e medico-legali in una revisione preliminare ed in un case report**



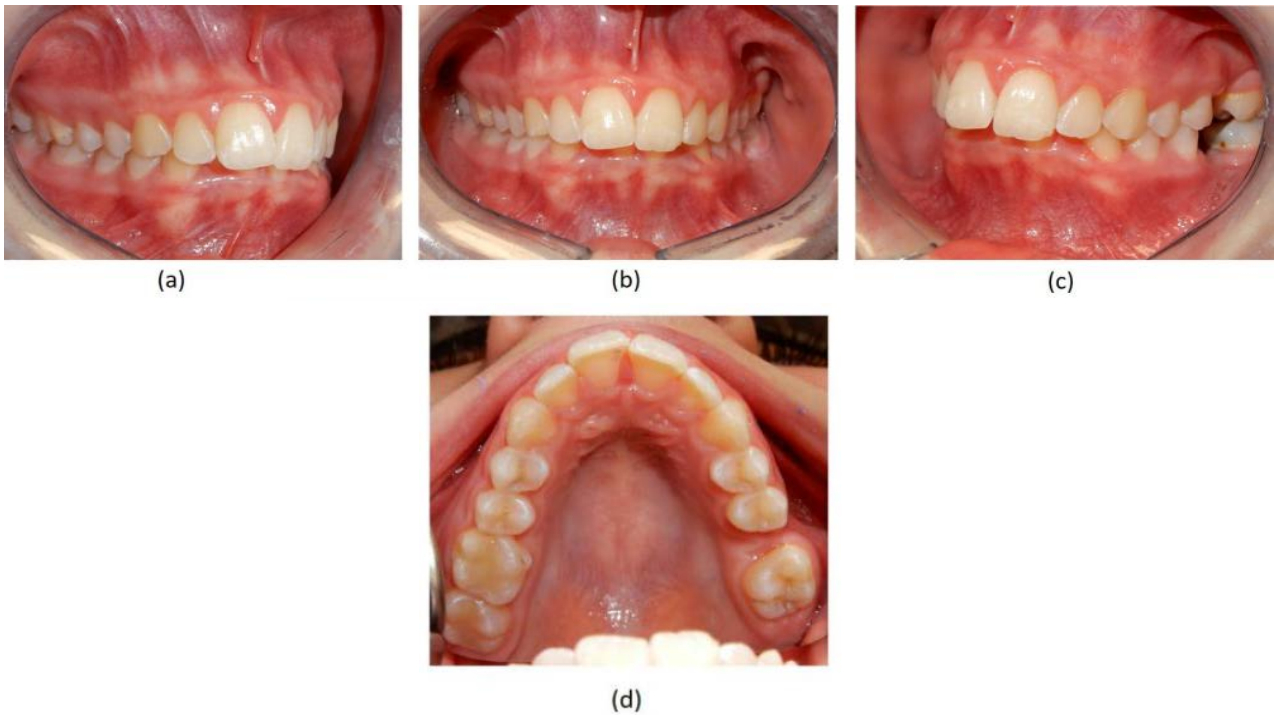

Fotografie intraorali pretrattamento. (a) vista dal lato destro; (b) morso profondo in vista frontale; (c) assenza dei due primi molari sul lato sinistro; (d) vista oclusale superiore che mostra l'assenza del primo molare sinistro.

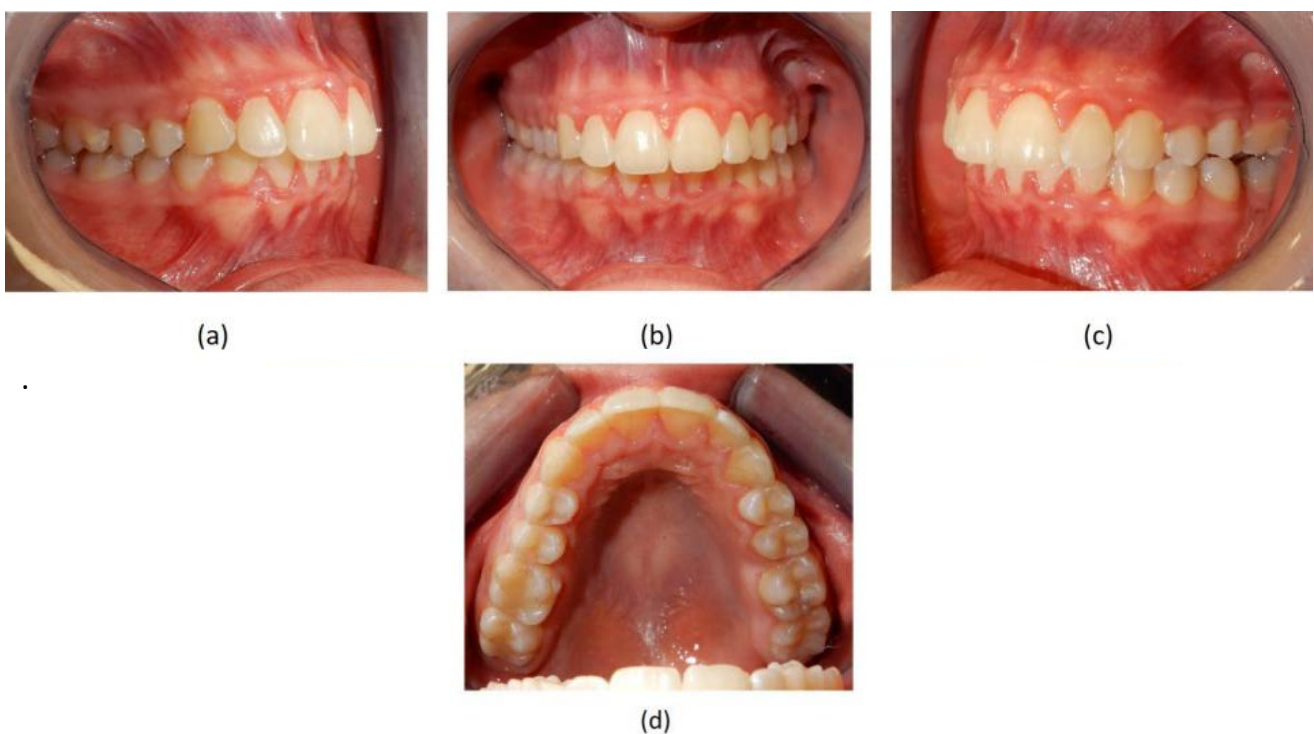

Figura 6. Fotografie intraorali post-trattamento. (a)-(c) le viste mostrano l'occlusione finale; (d) Spazio estrattivo superiore chiuso sul lato sinistro mediante mesializzazione del secondo molare al posto del primo molare mancante.



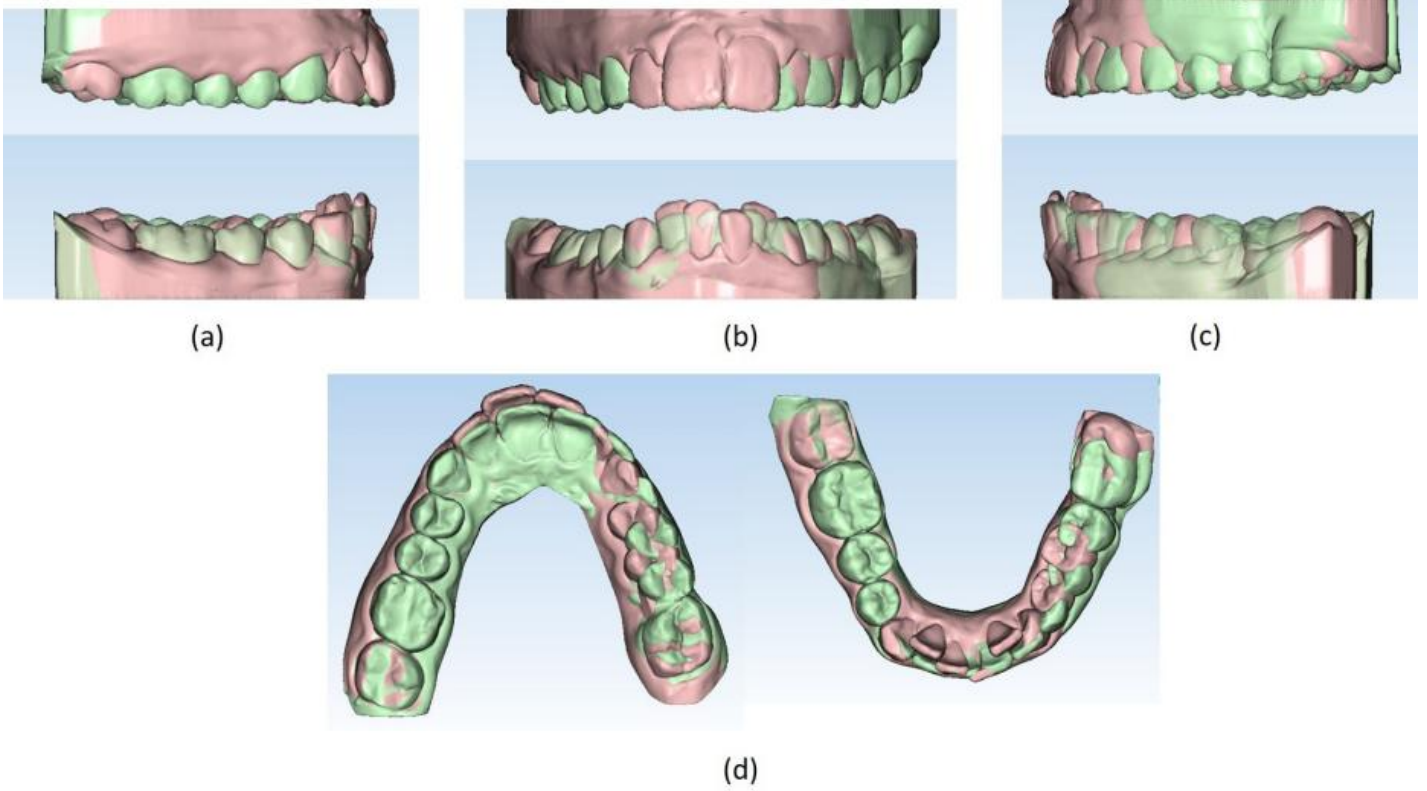

**Figura 10. (a)-(d) Sovrapposizione del trattamento virtuale pre (arancione chiaro) e post (verde chiaro)**

**Modelli (software Maestro 3D®, Versione 6, AGE Solutions Srl Pontedera, Toscana, Italia).**

---

**Leggi l'articolo completo**

